M EL HAJJAM
P LACOMBE

Femme 65 ans

- ATCD : dysphagie modérée, intermittente depuis plus de 15 ans
- Depuis 1 an : gêne respiratoire et régurgitations
- Poids stable, bon état général
- Examen clinique normal





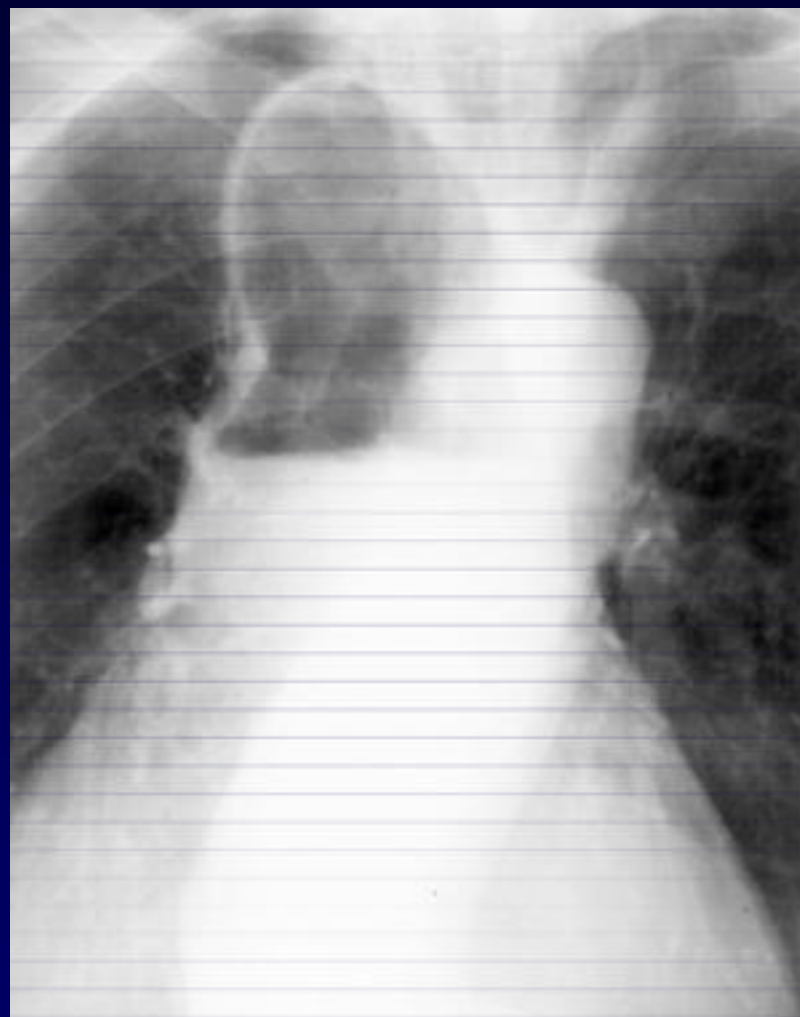

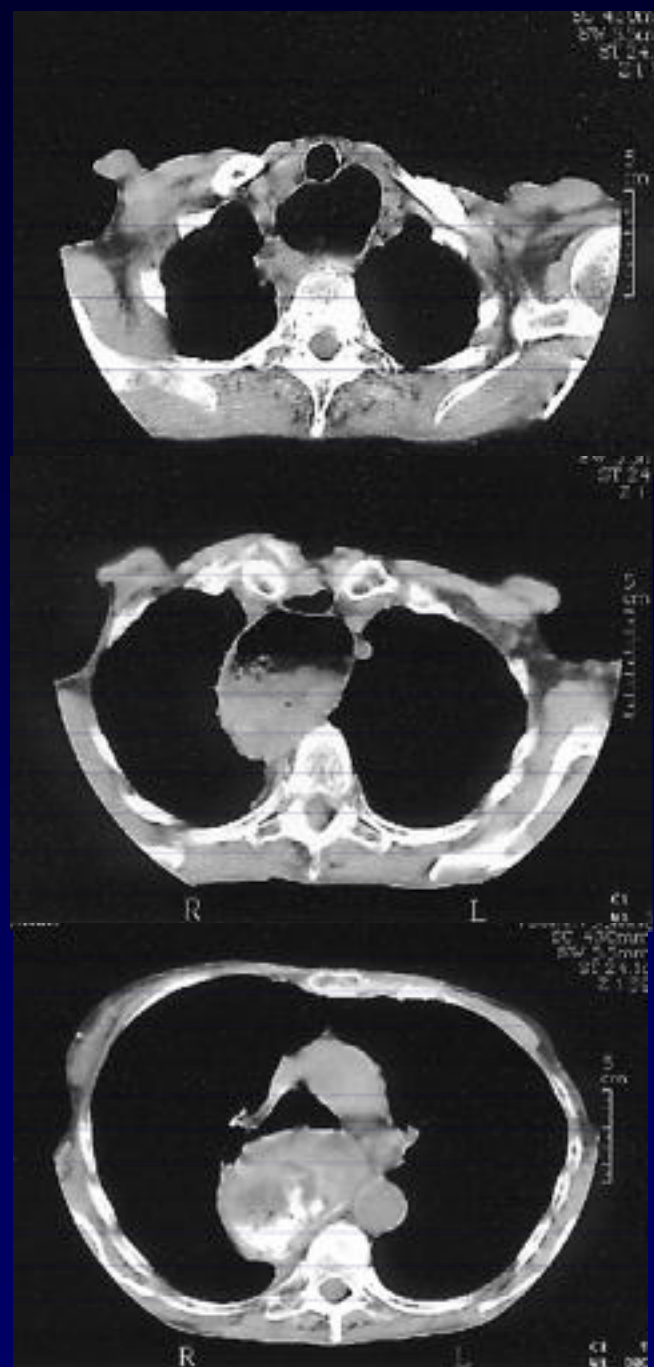

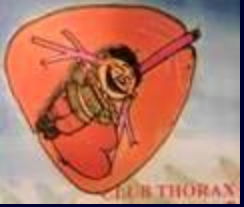

Diagnostic ?





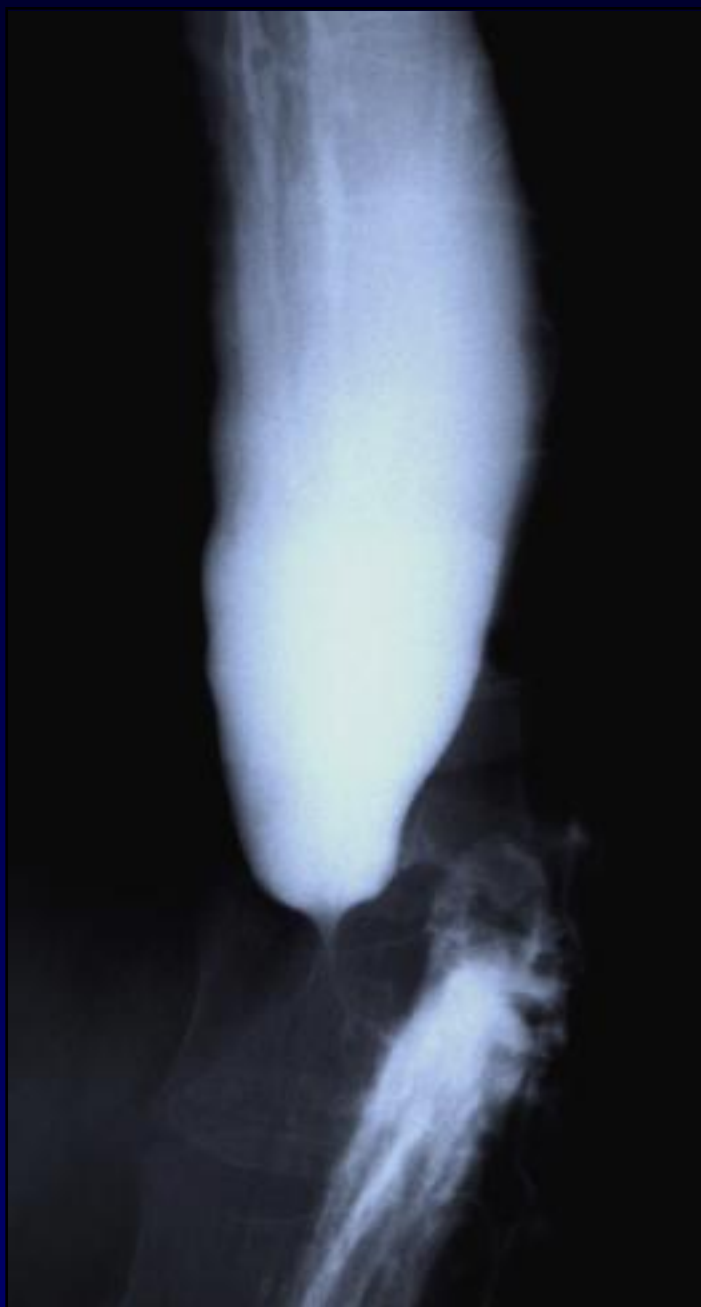

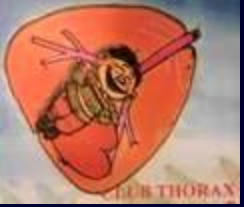

Diagnostic

Méga-œsophage idiopathique



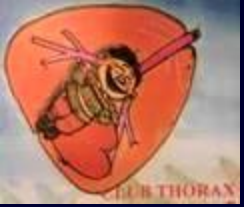

Discussion

Appelé également :

- Achalasie
- Cardiospasme

Traitement :

Cardiomyotomie extra-muqueuse
de Heller